

Pharynx und Luftsack

Pharynx: Kreuzung von Luft- und Speiseweg

Lage: unter Schädelbasis zw. Luftsack und Kehlkopf

Pharynx: Einteilung

Schlingrachen: 1. Mund -, 2. Kehl-, 3. Schlundrachen, 4. Nasenrachen

Schlundkopfmuskeln

Schlundkopfschnürer:

rostrale: Mm. palato -, & pterygopharyngeus

mittlere: M. hyopharyngeus

kaudale: Mm. thyreo-, & cricopharyngeus



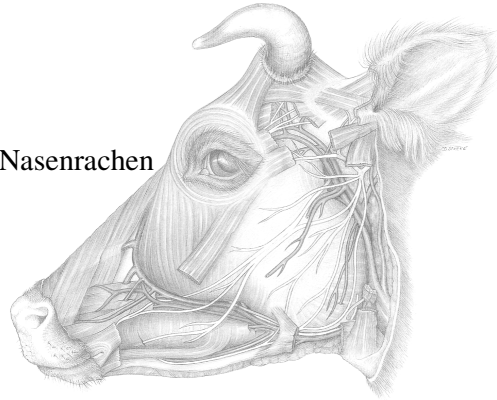

Schlundkopferweiterer:

M. stylopharyngeus caudalis

Schluckakt: willkürlicher Teil, unwillkürlicher Teil

Gaumensegel - Velum palatini

Schleimhautfalte in Verlängerung des harten Gaumens

Kutane Schleimhaut & respiratorische Schleimhaut

Lymphatisches Gewebe

Muskulatur:

M. palatinus

M. tensor veli palatini (V3)

M. levator veli palatini (IX, X)

Klinik: Verlängertes Gaumensegel

Ostium pharyngeum tubae auditivae: Luftsackzugang

Luftsackendoskopie - Aerocystoskopie

Septum, Recessus

Luftsackinnenansicht: Dorsalwand

kaudomediale und rostromediale Bucht

langer Zungenbeinast, Gefäß-Nerven-Falte, Ohrtrumpete (Tympanie)

Luftsackausguß

Luftsack lateral:

- Nn. craniales VII, IX, X, XI, XII,

- langer Zungenbeinast, A. maxillaris

- Luftsacklymphknoten: Ln. retropharyngeus med. (Druse)

Chirurgischer Luftsackzugang: Trigonum Viborgi

1. M. sternomandibularis

2. V. linguofacialis

3. Unterkieferast

